



Electrocardiografía ***Lectura e interpretación***

  **16**
INICIO
NOVIEMBRE



Contigo, juntos hasta el residentado

Curso orientado al conocimiento del electrocardiograma desde las bases electrofisiológicas y el reconocimiento de un electrocardiograma normal; hasta el análisis y comprensión de las patologías más complejas. Dirigido a estudiantes de medicina, médicos generales, médicos residentes y otros profesionales de la salud.

INTERPRETACIÓN SISTEMÁTICA ECG

Reconocimiento adecuado del electrocardiograma.



REVISIÓN TEÓRICA

Aprendizaje de manera lógica la generación de ondas y representación del trabajo eléctrico cardíaco.

PATOLOGÍAS Y MANEJO

Reconocimiento de patologías de alta complejidad como arritmias y síndrome coronario agudo; así como la introducción a un posible manejo de las mismas.

ELECTROCARDIOGRAFÍA

MÓDULO

01

- Bases electrofisiológicas del electrocardiograma.
- Interpretación de electrocardiograma normal.
- Crecimientos e hipertrofias.

ELECTROCARDIOGRAFÍA

MÓDULO

02

- Interpretación de los trastornos de conducción cardiaca : Bloqueos de rama, bloqueos fasciculares y asociación de bloqueos intracardiacos.

ELECTROCARDIOGRAFÍA

MÓDULO

03

- Interpretación del electrocardiograma en la cardiopatía isquémica: Correlación clínica para el hallazgo de la arteria culpable.

ELECTROCARDIOGRAFÍA

MÓDULO

04

- Identificación de las arritmias cardiacas : Bradiarritmias y taquiarritmias.
- Identificación de los trastornos hidroelectrolíticos.

ELECTROCARDIOGRAFÍA

MÓDULO

05

- Resolución de casos clínicos de alto rendimiento.

Duración de **32 horas académicas**

Malla Curricular

Tecnologías Educativas



Clases en
vivo por

ZOOM®



Videoteca
con IA en

PANOPTO®



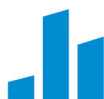

Participación
interactiva con

**POLL
EVERYWHERE®**



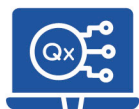

Estudio
organizado en el

**AULA VIRTUAL
CON IA**



Atención
directa por

WHATSAPP®

Todo un ecosistema digital integrado para optimizar tu tiempo y maximizar tus resultados rumbo al Residencia Médico. Conéctate a sesiones en vivo, interactúa en tiempo real y potencia tu aprendizaje con la flexibilidad que necesitas para asegurar tu plaza.

Recursos Digitales

Videoteca Panopto®

Detalles

AI Summary

El contenido creado con IA puede contener errores

Contenido

Subtítulos

Comentarios

Notas

Favoritos

Resultados

Ocultar

Puntos clave

- Evaluación Cualitativa del Electrocardiograma
- Análisis de Crecimiento de las Aurículas
- Interpretación de Voltajes Ventriculares

Resumen

En la conferencia de hoy, nos adentraremos en el tema del electrocardiograma y su evaluación cualitativa. Comenzamos analizando la onda P, que representa la despolarización de las aurículas. Aprendimos a identificar los signos de crecimiento de la aurícula izquierda, como una onda P ancha, y de la aurícula derecha, como una onda P alta. Luego, nos enfocamos en el voltaje del complejo QRS, que nos permite detectar la hipertrofia ventricular. Revisamos los criterios de Sokolov-Lyon y Cornell para identificar la hipertrofia del ventrículo izquierdo, así como los signos de hipertrofia del ventrículo derecho, como una onda R prominente en las derivaciones derechas. También discutimos algunas causas comunes de estos cambios, como la hipertensión, la estenosis aórtica y las cardiopatías congénitas. Finalmente, analizamos un caso clínico que ilustraba la lucha entre los ventrículos, conocida como el signo de Katz-Botella. En resumen, esta sesión nos brindó una sólida base para la interpretación cualitativa del electrocardiograma.

Dr. Jaime Torres

Qx MEDIC
Conjunta, juntos hasta el final de la vida

Interpretación del Electrocardiograma

Análisis Cualitativo

Duración y voltaje

- La **Onda P** corresponde a la despolarización de ambas Aurículas, comenzando por la AD y posteriormente por la AI.
- Los valores normales de la altura y duración de la onda P son 2.5 mm y menos de 120 ms.
- El ángulo de la onda P (AP) en condiciones normales va entre 0 a +70° (por lo general de +30 a +70°).

Resúmenes generados por inteligencia artificial

Buscador de palabras con inteligencia artificial

ONDA

Detalles

Buscar todas

Ordenar por relevancia

Esta onda P. Hablamos mencionado...

Esta onda P que usted puede ver...

La primera onda que voy a valorar en esta...

La resultante me da una onda...

La onda P. Naturalmente, la onda P tiene algunas medidas...

Naturalmente que si la onda P debe medir de alto en...

Si una onda positiva. Este vector...

Una onda negativa. Es así que en Busto, la onda P es B básica...

Lugar para hablar de onda P...

dónde se ve mejor la onda P en la derivadas...

doctor? A que la onda P, la onda P ya no mide de ancho?

En esta pequeña onda P. Vamos a ver entonces...

estoy hablando de una onda P ancha...

y voltaje de la Onda P

- La Onda P corresponde a la altura y duración de la onda P son 2.5 mm y menos de 120 ms.
- El ángulo de la onda P (AP) en condiciones normales va entre 0 a +70°.

Dr. Jaime Torres

Qx MEDIC
Conjunta, juntos hasta el final de la vida

Trastornos de Conducción Eléctrica Intraventricular

Bloqueo Completo de Rama Izquierda del Haz de Hiss

Paciente Varon de 75 años con antecedente de infarto cardiaco hace 5 años

(Imágenes referenciales)

Recursos Digitales

Aula Virtual Renovada con IA

Resumen en Porcentaje



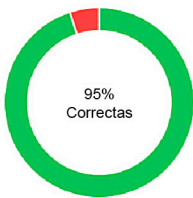

Detalle:

- 95% Correctas • 19 preguntas
- 5% Incorrectas • 1 preguntas
- 0% Sin Responder • 0 preguntas

Desempeño por Temas



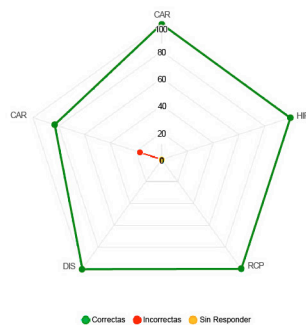

Estadísticas de avance académico

Aquí puedes ver el listado de capítulos que incluyen las videoclases del curso que elegiste.



Galería



Lista

Importancia Capítulo

Buscador clase por capítulo, tema o subtema



GINECOLOGÍA
100% Completado



OBSTETRICIA
100% Completado



NEONATOLOGÍA
100% Completado

Videoclases

(Imágenes referenciales)

¡Bienvenida de vuelta!

Cronograma Semanal

LUNES 16 DE DICIEMBRE	MARTES 16 DE DICIEMBRE	MIÉRCOLES 17 DE DICIEMBRE	JUEVES 18 DE DICIEMBRE	VIERNES 19 DE DICIEMBRE	SÁBADO 20 DE DICIEMBRE	DOMINGO 21 DE DICIEMBRE
VIDEOCLASE 00:00 FUNDA... 00:00 FUNDA... 00:00 FUNDA... 00:00 FUNDA... 00:00 FUNDA... [ver más]	VIDEOCLASE 00:00 FUNDA... 00:00 FUNDA... 00:00 FUNDA... 00:00 FUNDA... 00:00 FUNDA...	VIDEOCLASE 00:00 FUNDA... 00:00 FUNDA... 00:00 FUNDA... 00:00 FUNDA... 00:00 FUNDA... [ver más]	VIDEOCLASE 00:00 FUNDA... 00:00 FUNDA... 00:00 FUNDA... 00:00 FUNDA... 00:00 FUNDA...	VIDEOCLASE 00:00 RESU... 00:00 RESU...		
TRANSMISION EN VIVO 09:00 CALEN... 20:00 ESTUDI...	TRANSMISION EN VIVO 09:00 CALEN... 20:00 ESTUDI...	TRANSMISION EN VIVO 09:00 CALEN... 20:00 ESTUDI...	TRANSMISION EN VIVO 09:00 CALEN... 20:00 ESTUDI...	EVALUACION FORMATIVA 09:00 EVALU...	SIN ACTIVIDADES	SIN ACTIVIDADES
POST TEST 17:00 POST T...	POST TEST 17:00 POST T...	POST TEST 17:00 POST T...	POST TEST 17:00 POST T...			

Cronograma semanal

Recursos Digitales

Casos Clínicos **▶ EN VIVO**



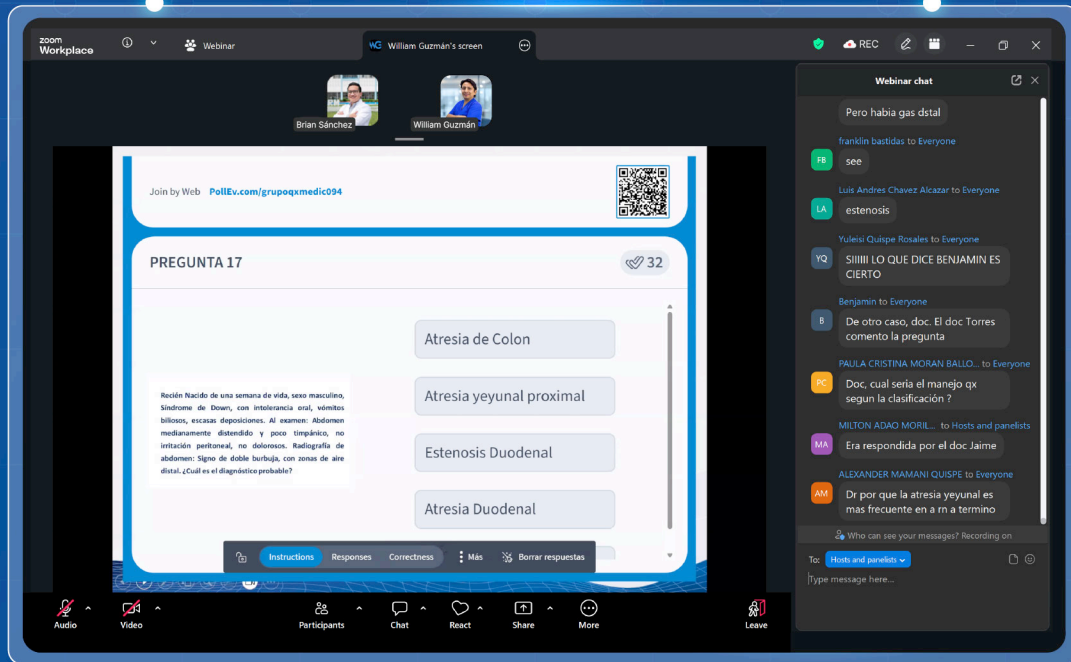

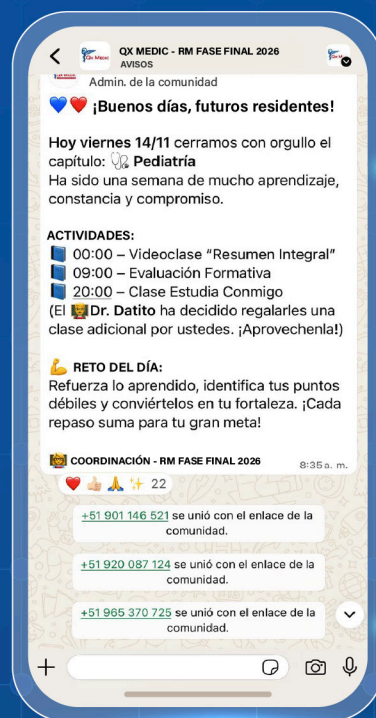

Comunidad

(Vía WhatsApp)

Recordatorio de actividades

Recordatorio del día

(Imágenes referenciales)



Regular

s/.290

Desde el
16 de noviembre



Promocional

s/.250

Hasta el
15 de noviembre



Exalumno Qx

**Descuentos
Exclusivos**

Llenar el formulario
indicado en la web



El acceso al Aula Virtual es hasta el
EL 31 DE DICIEMBRE



Soporte exclusivo para tu preparación

Encuentra asesoría inmediata en cualquiera de nuestros canales

  qxmedic.innovaqx.com

  924568530

  qxmedic

  Grupo Qx Medic

  qxmedic